

Revizia protezei de genunchi

Figure 1. Efectuarea abordului chirurgical pe vechea incizie



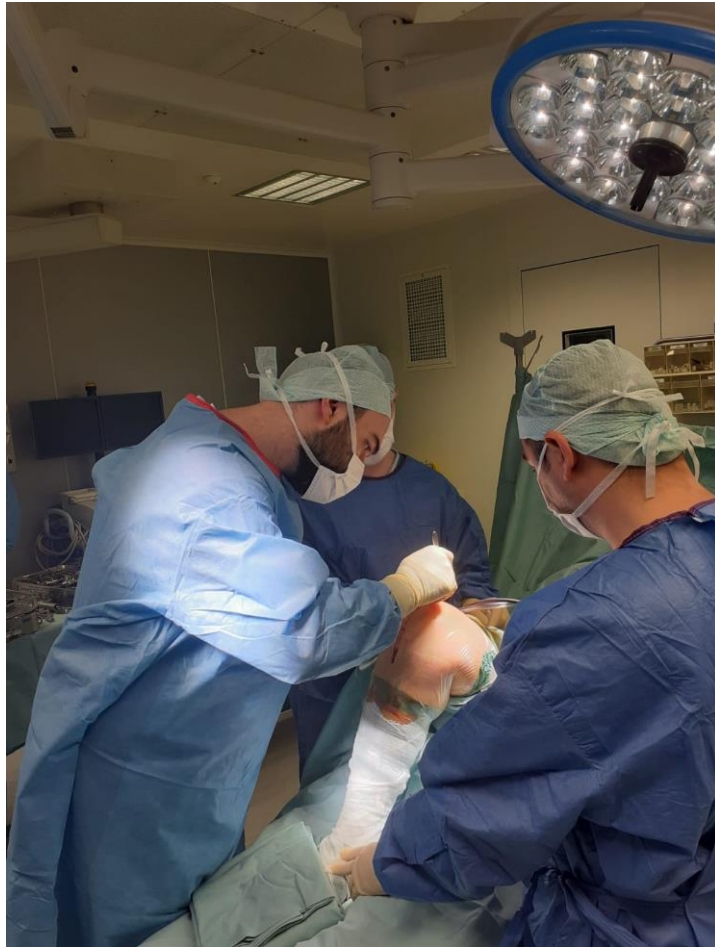

Figure 2. Pregătirea și izolarea preoperatorie a membrului afectat



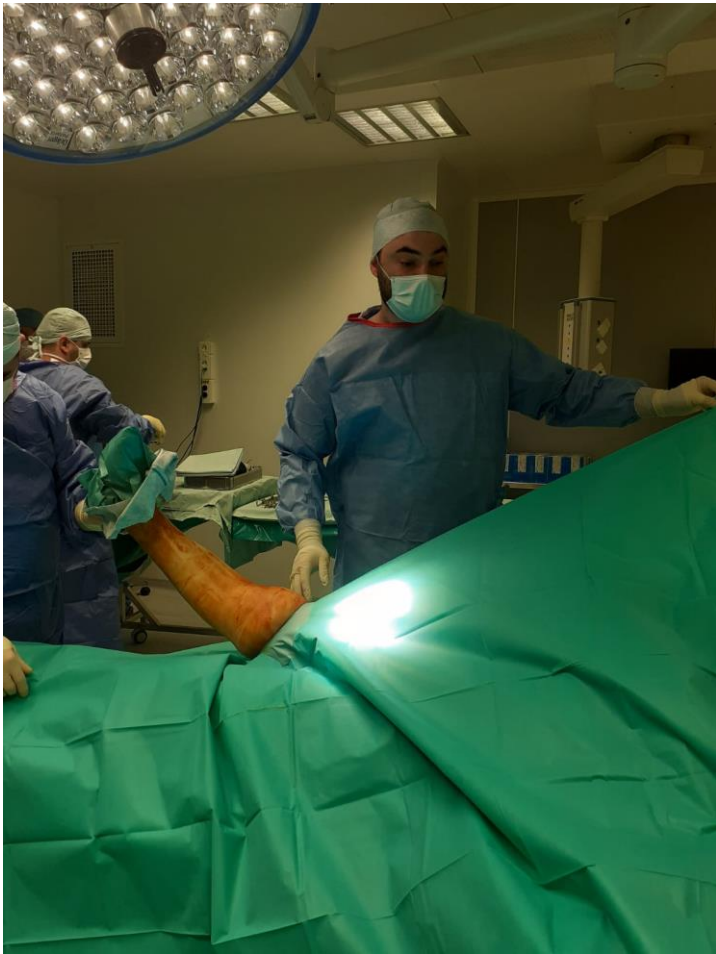

Figure 3. Expunerea și extragerea componentei femurale cu ajutorul unei dalte

